



Paciente: ALESSANDRO DA SILVA DO NASCIMENTO

Idade: 13 **Sexo:** M

Solicitante: Dr(a) Lucas Alberton Feler **Data de Realização:** 11/09/2024 09:30

Análise USP





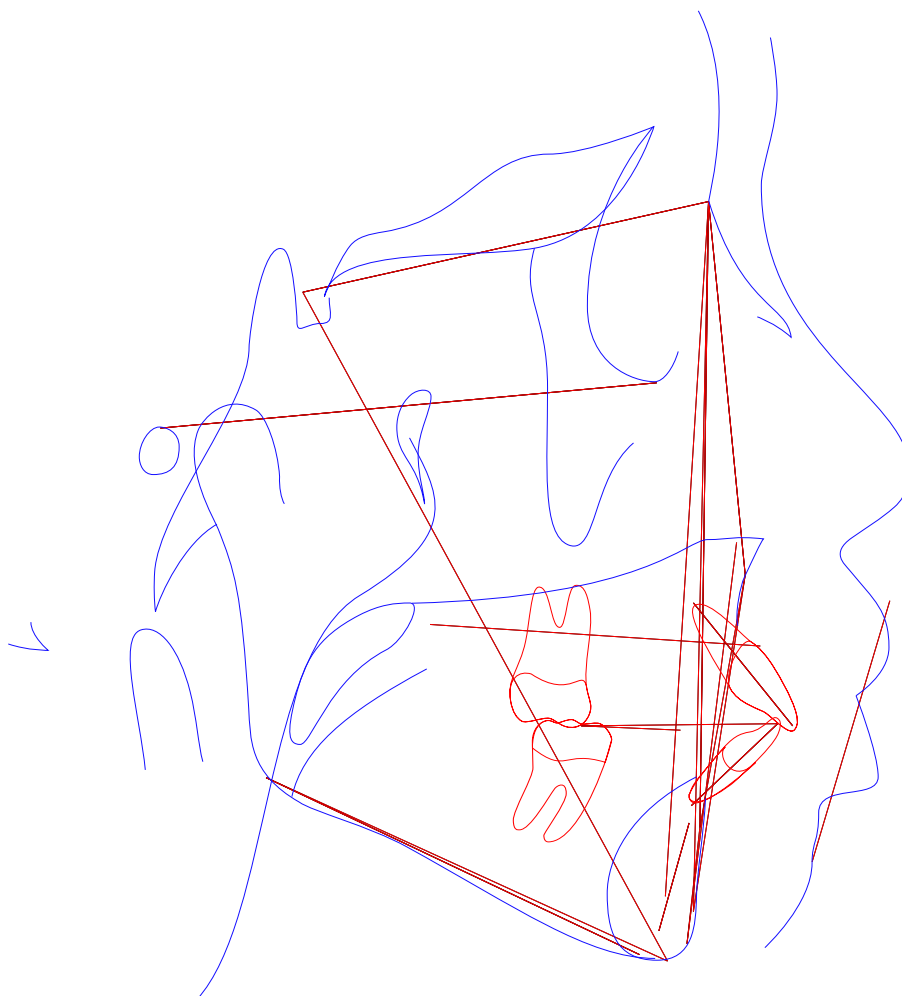

Paciente: ALESSANDRO DA SILVA DO NASCIMENTO
Idade: 13 **Sexo:** M
Solicitante: Dr(a) Lucas Alberton Feler **Data de Realização:** 11/09/2024 09:30

Análise USP

	Fator	Valor Obtido	Padrão	Desvio	Classe	Representação Gráfica
1	N-Pog.Po.Orb (N-Pog.Po.Orb)	83,564°	88 ± 1	-4,436	---	
2	NAP ((f)NA.APog)	14,358°	0 ± 2	14,358	Perfil convexo	
3	S-N.A (S-N.A)	83,019°	82 ± 2	1,019	Bom posicionamento	
4	S-N.B (S-N.B)	76,616°	80 ± 2	-3,384	Retrusão mandibular	
5	A-N.B ((A-N).(N-B))	6,402°	2 ± 2	4,402	Cl II esquelética	
6	S-N.D (S-N.D)	73,852°	76 ± 0	-2,148	---	
7	N-S.Gn (N-S.Gn)	73,996°	67 ± 0	6,996	---	
8	SN.Ocl (S-N.Ppd-lij)	11,964°	14 ± 0	-2,036	---	
9	S-N.Go-Me (S-N.Go-Me)	37,954°	32 ± 0	5,954	---	
10	Go-Gn.Ocl (Go-Gn.Ocl)	22,07°	18 ± 0	4,07	---	
11	1/.1 ((Ais-lis).(Aii-lii))	94,627°	131 ± 0	-36,373	---	
12	1/.NS (1/.NS)	116,311°	103 ± 0	13,311	---	
13	/1-Orbita (/1-Orbita)	15,613mm	5 ± 0	10,613	---	
14	1/.NA (1/.NA)	33,292°	22 ± 5	11,292	Incisivo superior vestibularizado	
15	1/-NA (1/-NA)	4,623mm	4 ± 0	0,623	Incisivo superior protuído	
16	/1.NB ((lii-Aii).(N-B))	45,679°	25 ± 4	20,679	Incisivo superior vestibularizado	
17	/1-NB (lii-(N-B))	10,854mm	4 ± 0	6,854	Incisivo superior protuído	
18	/1-NPog (lii-(N-Pog))	11,409mm	0 ± 0	11,409	---	
19	H.N-B (H.N-B)	15,779°	10,5 ± 1,5	5,279	---	
20	H-Nariz (Pn-LsPog')	-3,896mm	10 ± 1	-13,896	---	
21	Pog-NB (Pog-(N-B))	-0,756mm	---	-13,896	---	
22	Eminência Mentoniana (B-E-Go-Me)	5,439mm	7 ± 1	-1,561	---	
23	FMIA ((Po-Or).(Aii-lii))	38,314°	68 ± 0	-29,686	---	
24	FMA ((Go-Me).(Po-Or))	30,577°	25 ± 0	5,577	---	

Página 3



Paciente: ALESSANDRO DA SILVA DO NASCIMENTO
Idade: 13 **Sexo:** M
Solicitante: Dr(a) Lucas Alberton Feler **Data de Realização:** 11/09/2024 09:30

ANÁLISE SINTÉTICA

Análise USP

NAP:	Perfil convexo
S-N.A:	Bom posicionamento
S-N.B:	Retrusão mandibular
A-N.B:	CI II esquelética
1/.NA:	Incisivo superior vestibularizado
1/-NA:	Incisivo superior protuído
/1.NB:	Incisivo superior vestibularizado
/1-NB:	Incisivo superior protuído